Centro Veterinário Vila Mariana

Eletrocardiograma

Identificação

Identificação: ---
Data: 22/09/2026 11:48:52
Peso: 9,9 kg
Paciente: Bob
Idade: 12 anos e 3 meses
Sexo: Macho
Espécie: Cão
Raça: Poodle Médio
Proprietário: Osmario Ferreira
Solicitante: ---

Parâmetros Observados

FC Média: 111 bpm
Duração de P: 45.03 ms
Duração de QRS: 54.41 ms
Duração de T: 60.04 ms
Intervalo QT: 217.64 ms
Segmento ST: 103.19 ms
Amplitude de P: 0.22 mV
Amplitude de R: 1.78 mV
Amplitude de S: -0.03 mV
Amplitude de T: 0.13 mV
Eixo P: 55.36 °
Eixo QRS: 57.88 °

Comentários

Avaliação realizada em derivação DII (sensibilidade , 50mm/s)

- Segmento ST com aspecto normal.
- Onda T positiva, menor que 25% de R

Conclusões

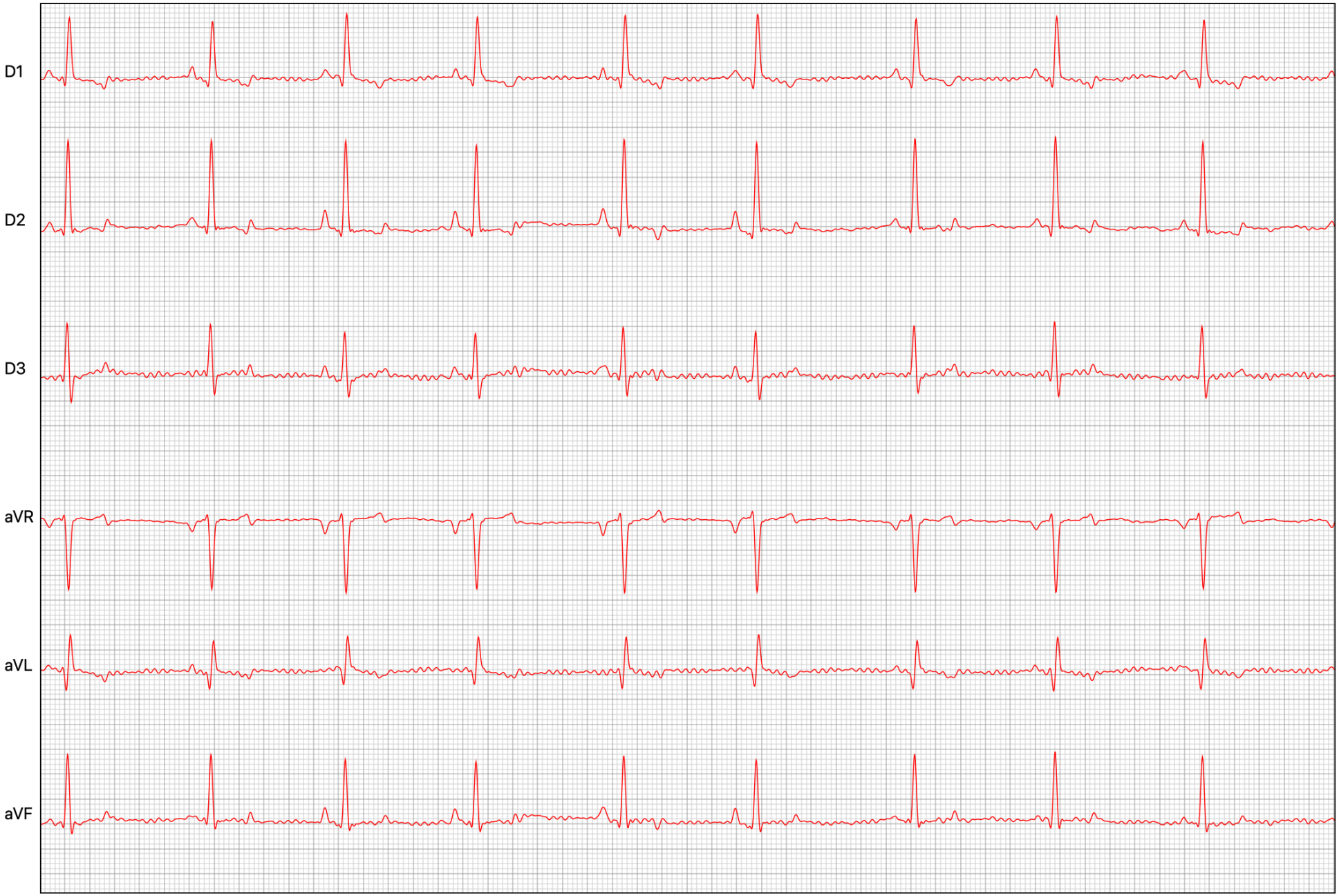
Arritmia Sinusal.

* Exame realizado de forma remota, apresentando qualidade técnica satisfatória.

wesley santos freitas carrega
CRMV: 45405

Assinado eletronicamente por:

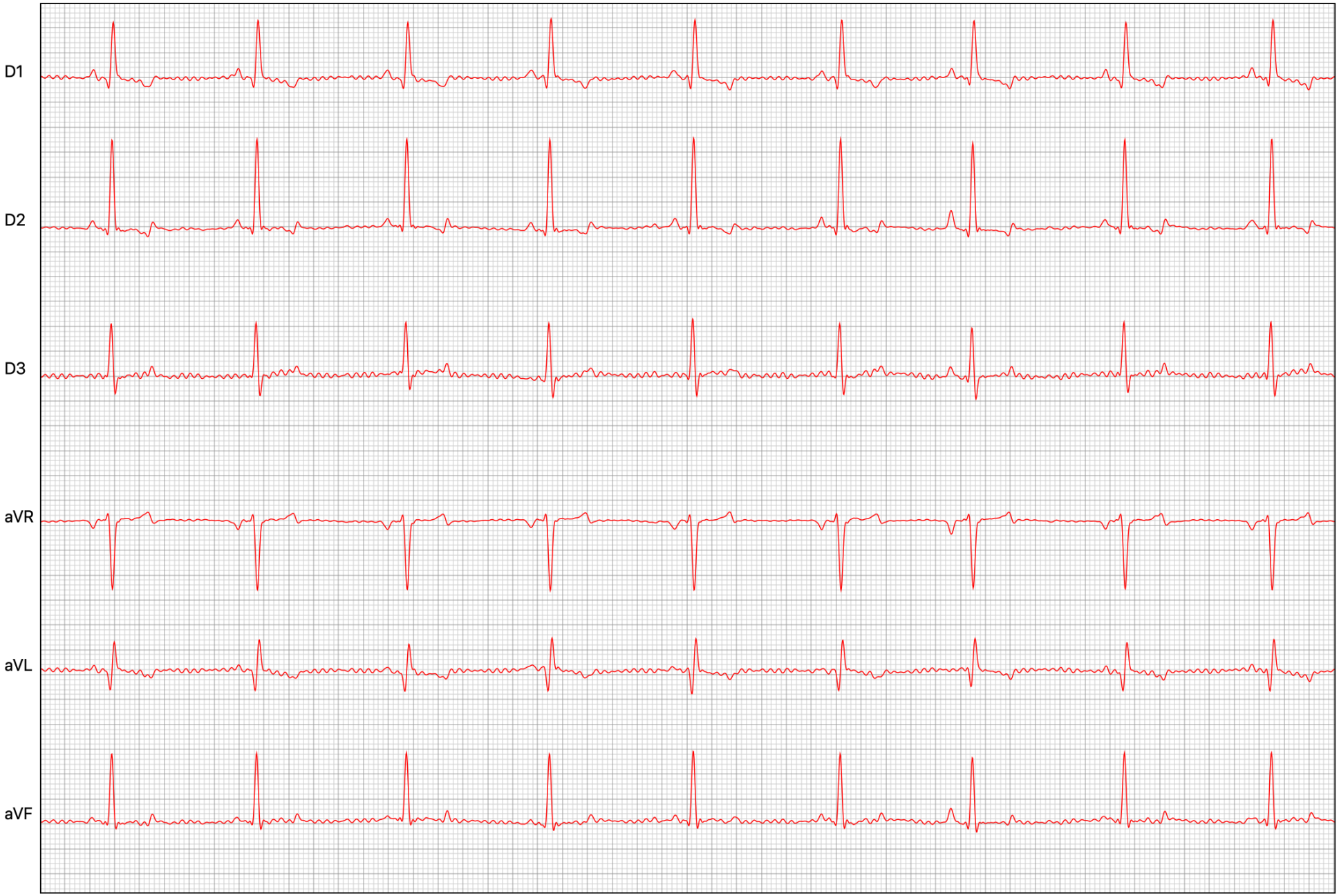
Exame: Bob, M, Cão, Poodle Médio - 22/09/2026 11:48:52 - 50 mm/s 10 mm/mV (N)



29 de set. de 2026

InPulse - *Animal Health*

Exame: Bob, M, Cão, Poodle Médio - 22/09/2026 11:48:52 - 50 mm/s 10 mm/mV (N)



29 de set. de 2026

InPulse - *Animal Health*